



...going one step further



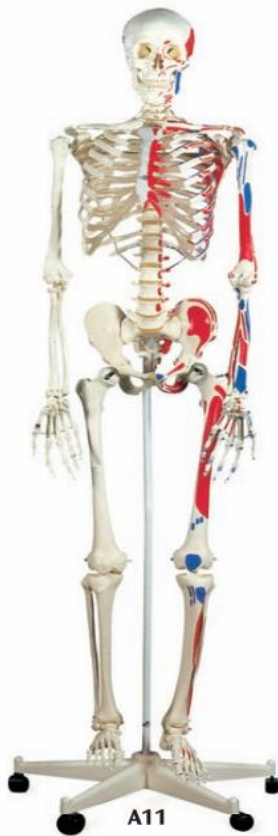

A11



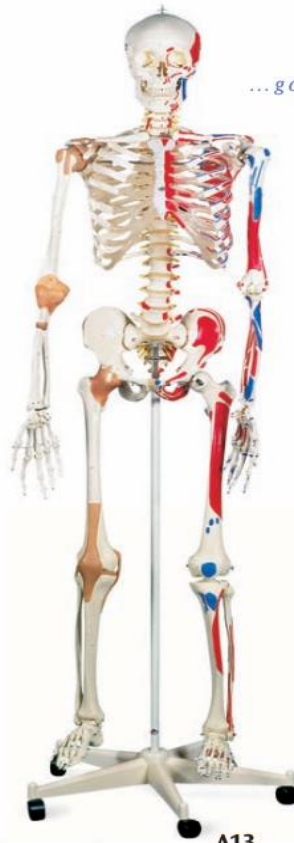

A13



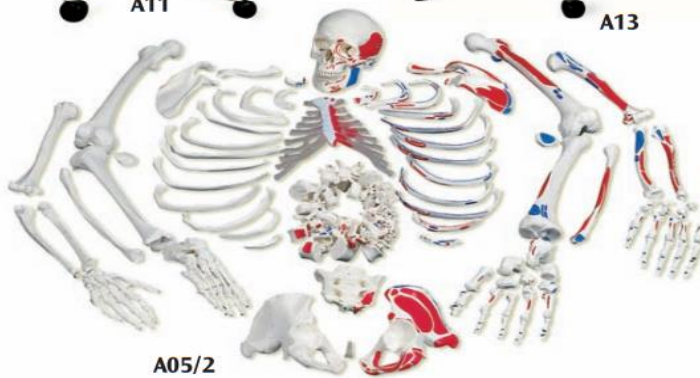

A05/2

A05/2

A11

A13

GIRODMEDICAL.com
Le matériel médical pour professionnels et particuliers

<https://www.girodmedical.com/>

A05/2, A11, A13

Français

OSSA / BONES / KNOCHEN / HUESOS / OSSOS / OS / OSSA

Crâne

A05/2, A11, A13:

- | | |
|---|---|
| 1 Diploe | 27 Canal hypoglosse |
| 2 Clivus | 28 Encoche jugulaire |
| 3 Fosse temporale | 29 Protubérance occipitale externe |
| 4 Arc zygomatique | 30 Ligne nucale supérieure |
| 5 Fosse infratemporale | 31 Ligne nucale supérieure |
| 6 Fosse ptérygopalatine | 32 Ligne nucale inférieure |
| 7 Foramen jugulaire | 33 Protubérance occipitale interne |
| 8 Foramen lacerum | 35 Sillon du sinus transverse |
| 9 Grand foramen palatin | 36 Sillon du sinus sigmoïde |
| 10 Fosse incisive | 37 Sphénoïde |
| 11 Canaux incisifs | 38 Sella turcica |
| 12 Septum nasal osseux | 39 Tuberculum sellae |
| 13 Orifice piriforme | 40 Fosse hypophysaire |
| 14 Conque nasale moyenne | 41 Dorsum sellae |
| 15 Foramen ethmoïdal antérieur | 42 Apophyse clinéoïde postérieure |
| 16 Foramen ethmoïdal postérieur | 43 Sillon carotidien |
| 17 Fossette du sac lacrymal | 44 Petite aile du sphénoïde |
| 18 Fissure orbitale supérieure | 45 Canal optique |
| 19 Fissure orbitaire inférieure | 46 Grande aile du sphénoïde |
| 20 Os occipital | 47 Crête infratemporale |
| 21 Foramen magnum | 48 Foramen rotundum |
| 22 Sillon pour le sinus pétreux inférieur | 49 Foramen ovale |
| 23 Tubercule pharyngien | 50 Foramen spinosum |
| 24 Partie squameuse de l'os occipital | 51 Sulcus du tube auditif |
| 25 Condyle occipital | 52 Apophyse ptérygoïde |
| 26 Canal condylien | 53 Plaque latérale de l'apophyse ptérygoïde |

- 54 Plaque médiale de l'apophyse ptérygoïde
- 55 Hamulus ptérygoïde
- 56 Fosse ptérygoïde
- 57 Canal ptérygoïdien
- 58 Os temporal
- 59 Bord supérieur de la partie petrosus
- 60 Apophyse mastoïde
- 61 Encoche mastoïdienne
- 62 Foramen mastoïdien
- 63 Canal carotidien
- 64 Canal musculo-tubaire
- 65 Tegmen tympani
- 66 Éminence arcade
- 67 Hiatus pour le grand nerf pétrosal
- 68 Sillon du nerf pétrosal
- 69 Empreinte trigéminal
- 70 Sillon du nerf pétrosal supérieur
- 71 Ouverture acoustique interne
- 72 Apophyse styloïde
- 73 Foramen stylomastoïdien
- 74 Orifice acoustique externe
- 75 Processus zygomatique
- 76 Fosse mandibulaire
- 77 Tubercule articulaire de l'os temporal
- 78 Os pariétal
- 79 Suture coronale
- 80 Ligne temporale inférieure
- 81 Sillon pour le sinus sagittal supérieur
- 83 Os frontal
- 84 Glabelle
- 85 Épine nasale postérieure
- 86 Processus frontal
- 87 Crête frontale
- 88 Foramen caecum
- 89 Sinus frontal
- 90 Ethmoïde
- 91 Plaque cribreuse de l'ethmoïde
- 92 Crista galli
- 93 Conque nasale inférieure
- 94 Os lacrymal
- 95 Os nasal
- 96 Vomer
- 97 Maxillaire
- 98 Foramen infra-orbitaire
- 99 Fosse canine
- 100 Encoche nasale
- 101 Épine nasale antérieure
- 102 Tubérosité maxillaire
- 103 Apophyse palatine du maxillaire
- 104 Os incisif
- 105 Apophyse alvéolaire du maxillaire supérieur
- 106 Os palatin
- 107 Plaque horizontale de l'os palatin
- 108 Os zygomatique
- 109 Surface temporale de l'os zygomatique
- 110 Apophyse zygomatique
- 111 Foramen zygomatoco-orbitaire
- 112 Foramen zygomatoco-facial
- 113 Foramen zygomatocotemporal
- 114 La mandibule
- 115 Corps de la mandibule
- 116 Base de la mandibule
- 117 Protubérance mentale

117a Tubercule mental
118 Épine mentale
119 Foramen mental
120 Ligne oblique
121 Fosse digastrique
122 Ligne mylohyoïdienne
123 Fosse sublinguale
124 Fosse submandibulaire
125 Partie alvéolaire
125a Arc alvéolaire
126 Jogs alvéolaires
127 Septa interalvéolaire
128 Rameau de la mandibule

Colonne vertébrale et thorax

A05/2, A11, A13 :

CI-CVII Vertèbres cervicales

ThI-ThXII Vertèbres thoraciques

LI-LV Vertèbres lombaires

142 Atlas

142a Arc antérieur

142b Tubercule antérieur

142c Arc postérieur

142d Rainure pour l'artère vertébrale

142e Tubercule postérieur

142f Processus transversal

143 Axe

143a Dens

146 Vertèbre lombaire

146a Corps vertébral

146b Arc vertébral

146c Apophyse épineuse

129 Angle de la mandibule

130 Tête de la mandibule

131 Col de la mandibule

132 Fovéa ptérygoïde

133 Processus coronoïde

134 Encoche mandibulaire

135 Foramen mandibulaire

136 Lingula

138 Sillon mylohyoïdien

139 Os hyoïde

139a Petite corne

139b Grande corne

146d Apophyse articulaire inférieure

146e Apophyse costale 146f Processus
mammillaire

147 Sacrum

147a Promontoire

147b Tubérosité sacrée

147c Foramines sacrés antérieurs

147d Crêtes transversales

147e Foramina sacral postérieur

147f Crête sacrée médiane

147g Crête sacrée intermédiaire

147h Crête sacrée latérale

147i Hiatus sacré

147k Processus articulaire supérieur

148 Coccyx

148a Cornu coccygien

148b Vertèbres coccygiennes I-IV

149 Côtes

149a Tête

149b Cou

149c Tubercule

149d Tubercule scapulaire

149e Facette articulaire

149f Angle

149g Corps

Ceinture scapulaire

A05/2, A11, A13 :

154 Scapula

154a Épine de l'omoplate

154b Acromion

154c Fosse supra-épineuse

154d Fosse infra-épineuse

154e Angle supérieur

154f Angle inférieur

154g Bordure latérale

A05/2, A11 :

154h Tubercule infraglénoïde

154i Cavité glénoïde

A05/2, A11, A13 :

154k Apophyse coracoïde

154l Bord médial

154m Surface costale

154n Encoche supra-scapulaire

155 Clavicule

A05/2, A11 :

155a Tubercule conoïde

150 Sillon costal

153 Sternum

153a Manubrium du sternum

153b Entaille jugulaire

153c Entaille claviculaire

153d Encoche costale II

153e Angle sternal, synchondrose sternale

153f Corps du sternum

153g Processus xiphoïde

155b Extrémité acromiale

A05/2, A11, A13 :

155c Extrémité sternale

Squelette du bras

A05/2, A11, A13 :

156 Humérus

156a Tête

A05/2, A11 :

156b Cou anatomique

A05/2, A11, A13 :

156c Tige de l'humérus

156d Grand tubercule

156e Petit tubercule

156f Sillon inter-tuberculaire

156g Tubérosité deltoïde

156h Surface antéro-médiale

156i Surface antérolatérale

A05/2, A11 :

156k Fosse olécraniennne

156l Fosse coronoïde
156m Fosse radiale
156n Épicondyle médial
156o Gorge du nerf cubital
156p Épicondyle latéral
156q Capitulum
156r Trochlée
A05/2, A11, A13 :
157 Ulna
157a Olecranon
A05/2, A11 :
157b Entaille trochléenne
157c Entaille radiale
157d Processus coronoïde
A05/2, A11, A13 :
157e Tubérosité des ulnae
157f Tête
157g Circonférence articulaire
157h Processus styloïde ulnaire
158 Radius
A05/2, A11 :
158a Tête
158b Cou
A05/2, A11, A13 :
158c Arbre
A05/2, A11 :
158d Circonférence articulaire
A05/2, A11, A13 :
158e Tubérosité radiale
158f Encoche cubitale

158g Apophyse styloïde radiale
158h Surface articulaire du carpe
158i Surface postérieure
158k Surface antérieure

Main

A05/2, A11, A13 :
159 Scaphoïde
160 Lunate
161 Triquetrum
162 Pisiforme
163 Trapèze
164 Trapézoïde
165 Capitate
166 Hamate
166a Crochet de l'hamate
167 Métacarpiens I-V
167a Métacarpien du pouce
168 Phalange proximale de l'index
168a Base de la phalange
168b Tige de la phalange
168c Tête de la phalange
168d Phalange proximale du pouce
168e Phalange distale du pouce
169 Phalange moyenne de l'index
170 Phalange distale de l'index

Ceinture pelvienne

A05/2, A11, A13 :
171 Os de la hanche
172 Corps de l'ilium
173 Corps du pubis

174 Corps de l'ischion	A05/2, A11 :
175 Crête iliaque	189a Tête
175a Lèvre externe	189b Fovéa pour le ligament de la tête
175b Zone intermédiaire	189c Cou
175c Lèvre interne	A05/2, A11, A13 :
175d Épine iliaque antéro-supérieure	189d Grand trochanter
175e Épine iliaque antéro-inférieure	A05/2, A11 :
175f Épine iliaque supérieure postérieure	189e Fosse trochantérienne
175g Épine iliaque inférieure postérieure	A05/2, A11, A13 :
175h Tubérosité iliaque	189f Ligne intertrochantérienne
176 Fosse iliaque	189g Crête intertrochantérienne
177 Ligne fessière antérieure	189h Petit trochanter
178 Ligne fessière inférieure	189i Ligne pectinéale
179 Ligne des Arcades	189k Ligne d'aspérité
A05/2, A11 :	189l Surface poplitée
180 Surface lunaire	189m Condyle médial
180a Encoche acétabulaire	189n Épicondyle médial
180b Fosse acétabulaire	189o Condyle latéral
A05/2, A11, A13 :	189p Épicondyle latéral
181 Épine ischiatique	189q Surface patellaire
182 Tubérosité ischiatique	189r Fosse intercondylienne
183 Foramen de l'obturateur	A05/2, A11 :
184 Grande échancrure sciatique	190 Rotule
185 Petite échancrure sciatique	190a Base de la rotule
186 Tubercule pubien	190b Apex de la rotule
187 Pecten pubis	190c Surface antérieure
188 Rameau iliopubien	A05/2, A11, A13 :
Squelette de la jambe	190d Surface articulaire
A05/2, A11, A13 :	191 Tibia
189 Fémur	191a Condyle médial

191b Condyle latéral
191c Facette articulaire fibulaire
A05/2, A11 :
191d Tubercule intercondylien médial
191e Tubercule intercondylien latéral
191f Zone intercondylienne antérieure
191g Zone intercondylienne postérieure
A05/2, A11, A13 :
191h Foramen nutritif
A05/2, A11 :
191i Tubérosité tibiale
A05/2, A11, A13 :
191k Surface médiale
191l Surface latérale
191m Surface postérieure
191n Ligne soléaire
191o Bord médial
191p Bord antérieur
191q Bordure interosseuse
191r Malléole médiale
191s Sillon malléolaire
191t Encoche fibulaire
191u Surface articulaire inférieure
191w Facette articulaire
192 Péroné
192a Tête
192b Facette articulaire
192c Apex de la tête
192d Crête médiale
192e Bordure interosseuse

192f Bord antérieur
192g Bordure postérieure
192h Surface médiale
192i Surface latérale
192k Surface postérieure
192l Malléole latérale
A05/2 :
192m Facette articulaire
A05/2, A11, A13 :
192n Fosse malléolaire

Pied

A05/2, A11, A13 :
193 Talus
193a Tête
193b Manche
193c Corps
193d Trochlée de l'astragale
193e Processus latéral
193f Processus postérieur
194 Calcaneum
194a Tubérosité calcanéenne
194b Apophyse médiale
194c Processus latéral
194d Gorge pour le tendon du flexor hallucis longus
194e Sustentaculum tali
194f Trochlée fibulaire
195 Naviculaire
195a Tubérosité
196 Cunéiforme médial
197 Cunéiforme intermédiaire

198 Cunéiforme latéral
199 Cuboïde
199a Tubérosité
199b Gorge pour le tendon du fibularis longus
200 Métatarses I-V
200a Base
200b Tige

200c Tête
201 Tubérosité du premier métatarsien (I)
202 Tubérosité du cinquième métatarsien (V)
203 Phalange proximale
204 Phalange moyenne
205 Phalange distale
206 Os sésamoïdes

MUSCULI / MUSCLES / MUSKELN / MÚSCULOS / MUSCLES / MÚSCULOS / MUSCOLI

Origines : rouge, Insertions : bleu

Crâne

A05/2, A11, A13 :

1 Temporalis
2 Corrugator supercilii
3 Orbicularis oculi
3 a Partie orbitale
3 b Partie profonde
4 Nasalis
5 Depressor septi nasi
6 Levator labii superioris alaeque nasi
7 Zygomaticus major
8 Petit zygomatique
10 Levator anguli oris
11 Buccinateur
12 Masséter
14 Depressor anguli oris
15 Dépresseur des lèvres inférieures
16 Menton
17 Ptérygoïde latéral
18 Ptérygoïde médial
19 Platysma

20 Sternocleidomastoïde
21 Splenius capitis
23 Digastrique
24 Occipitofrontalis, ventre frontal
25 Trapèze
26 Semispinalis capitis
27 Rectus capitis posterior minor
28 Obliquus capitis superior
29 Rectus capitis posterior major
30 Rectus capitis lateralis
31 Rectus capitis anterior
32 Longus capitis
33 a Styloglosse
33 b Stylohyoïde
33 c Stylopharyngeus
34 Levator veli palatini
35 Tenseur du voile du palais
36 Mylohyoïde
37 a Génio-glosse
37 b Hyoglosse
37 c Constricteur moyen
38 Géniohyoïde

Colonne vertébrale et thorax

A05/2, A11, A13 :

- 39 Sternohyoïde
- 40 Omohyoïde
- 41 Sternothyroïde
- 42 Thyrohyoïde
- 43 Obliquus capitis inferior
- 44 Splenius cervicis
- 45 Longus colli
- 46 a Scalenus anterior
- 46 b Scalenus medius
- 46 c Scalenus posterior
- 47 Latissimus dorsi
- 48 Grand rhomboïde
- 49 Petit rhomboïde
- 50 Levator scapulae
- 51 Serratus anterior
- 52 Serratus posterior superior

Points jaunes

- 55 a Spinalis thoracis
- 55 b Spinalis cervicis
- 55 c Spinalis capitis
- 56 Multifidus
- 57 Grand pectoral
- 57 a Tête claviculaire
- 57 b Tête sternocostale
- 57 c Partie abdominale
- 58 Pectoralis minor
- 59 Sous-clavier
- 60 Serratus posterior inferior

- 61 Muscle intercostal externe
- 62 Muscle intercostal interne
- 63 Transversus thoracis
- 64 Rectus de l'abdomen
- 66 Oblique externe
- 67 Oblique interne
- 68 Transversus abdominis
- 69 Quadratus lumborum
- 70 Coccygeus

Ceinture scapulaire

A05/2, A11, A13 :

- 72 Deltoïde
- 73 Supraspinatus
- 74 Infraspinatus
- 75 Teres minor
- 76 Teres major
- 77 Sous-scapulaire
- 78 Biceps brachial
- 78 a Tête longue
- 78 b Tête courte
- 79 Coracobrachialis

Squelette du bras

A05/2, A11, A13 :

- 80 Brachial
- 81 Triceps brachial
- 81 a Tête longue
- 81 b Tête latérale
- 81 c Tête médiale
- 82 Anconeus
- 83 Pronator teres

83 a Tête humérale
83 b Tête cubitale
84 Brachioradialis
85 Extenseur radial long du carpe
86 Extensor carpi radialis brevis
87 Extenseur des doigts
88 Extensor digiti minimi
89 Extensor carpi ulnaris
89 a Tête humérale
89 b Tête du cubitus
90 Flexor carpi radialis
91 Palmaris longus
92 Flexor carpi ulnaris
92 a Tête humérale
92 b Tête cubitale
93 Flexor digitorum superficialis
93a Tête huméro-ulnaire
93b Tête radiale
94 Flexor digitorum profundus
95 Flexor pollicis longus
96 Pronator quadratus
97 Supinateur
98 Abducteur pollicis longus
99 Extenseur du petit pollicis
100 Extensor pollicis longus
101 Extensor indicis

Main

A05/2, A11, A13 :

102 Abducteur du petit pollicis
103 Flexor pollicis brevis

104 Opponens pollicis
105 Adductor pollicis, tête oblique
105 a Adducteur pollicis, tête transversale
106 Abducteur digiti minimi
107 Flexor digiti minimi brevis
108 Opponens digiti minimi
109 Interosseux dorsaux
110 Interosseux palmaires

Ceinture pelvienne

A05/2, A11, A13 :

111 Iliopsoas
111 a Iliacus
111b Psoas major
112 Grand fessier
113 Moyen fessier
114 Petit fessier
115 Tensor fasciae latae
116 Piriforme
117 Obturateur interne
118 Gemelle supérieure
119 Gemellus inferior
120 Quadratus femoris
121 Sartorius

Squelette de la jambe

A05/2, A11, A13 :

122 Ligament patellaire (Quadriceps femoris)
122 a Rectus femoris
122 b Vastus lateralis
122 c Vastus intermedius
122d Vastus medialis

123 Genre Articularis
124 Pectineus
125 Adducteur longus
126 Petit adducteur
127 Grand adducteur
128 Gracilis
129 Obturateur externe
130 Biceps femoris
130 a Tête longue
130 b Tête courte
131 Semitendinosus
132 Semimembranosus
133 Tibialis anterior
134 Extenseur des doigts longs
135 Fibularis tertius (Peroneus tertius)
136 Extenseur hallucis longus
137 Fibularis longus (Peroneus longus)
138 Fibularis brevis (Peroneus brevis)
139 Triceps surae
139 a Gastrocnémien, tête latérale
139b Gastrocnémien, tête médiale
139 c Soléaire
140 Plantaris
141 Popliteus
142 Tibialis posterior
143 Flexor digitorum longus
144 Flexor hallucis longus

Pied

A05/2, A11, A13 :

145 Extensor hallucis brevis

146 Extenseur digitorum brevis
147 Abducteur hallucis
148 Flexor hallucis brevis
149 Adducteur hallucis
149 a Tête oblique
149b Tête transversale
150 Abducteur digiti minimi
151 Flexor digiti minimi brevis
152 Flexor digitorum brevis
153 Quadratus plantae (Flexor accessorius)
154 Interosseux dorsaux
155 Interosseux plantaires

Bassin

A05/2, A11, A13 :

156 Muscle périnéal transverse profond
157 Muscle transverse superficiel du périnée
158 Ischiocavernosus
159 Levator ani